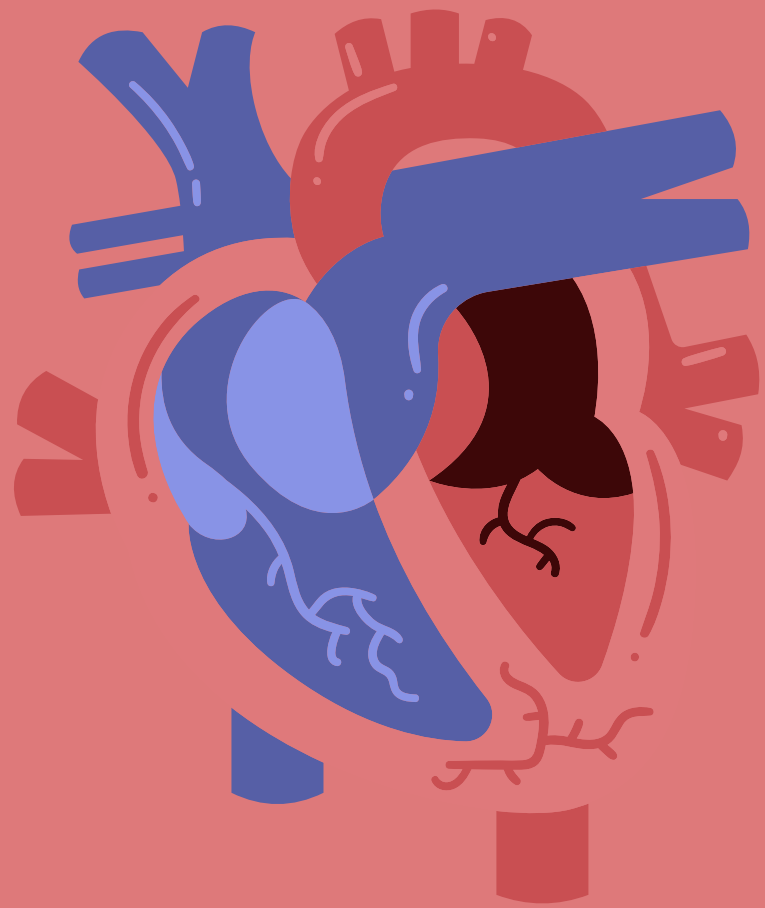




リズムの不整②



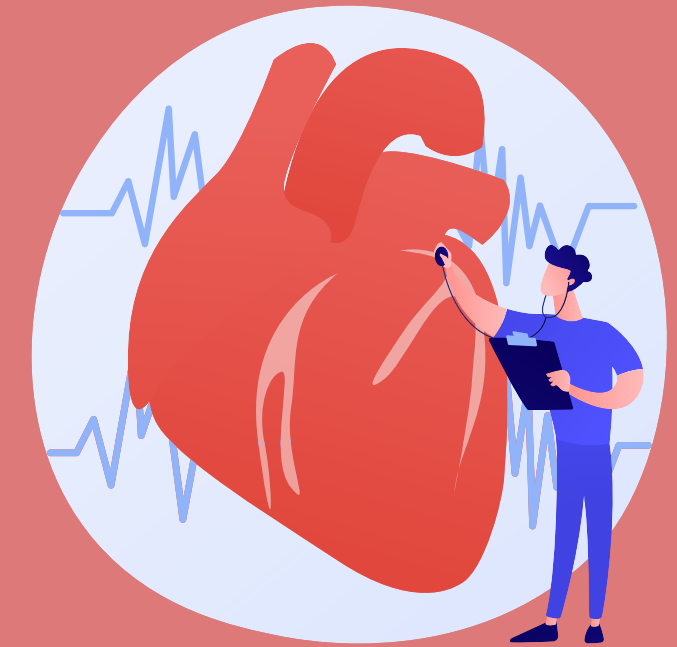

上室性期外収縮,心室性期外収縮の分類

期外収縮の出現形式

上室

洞結節

心室



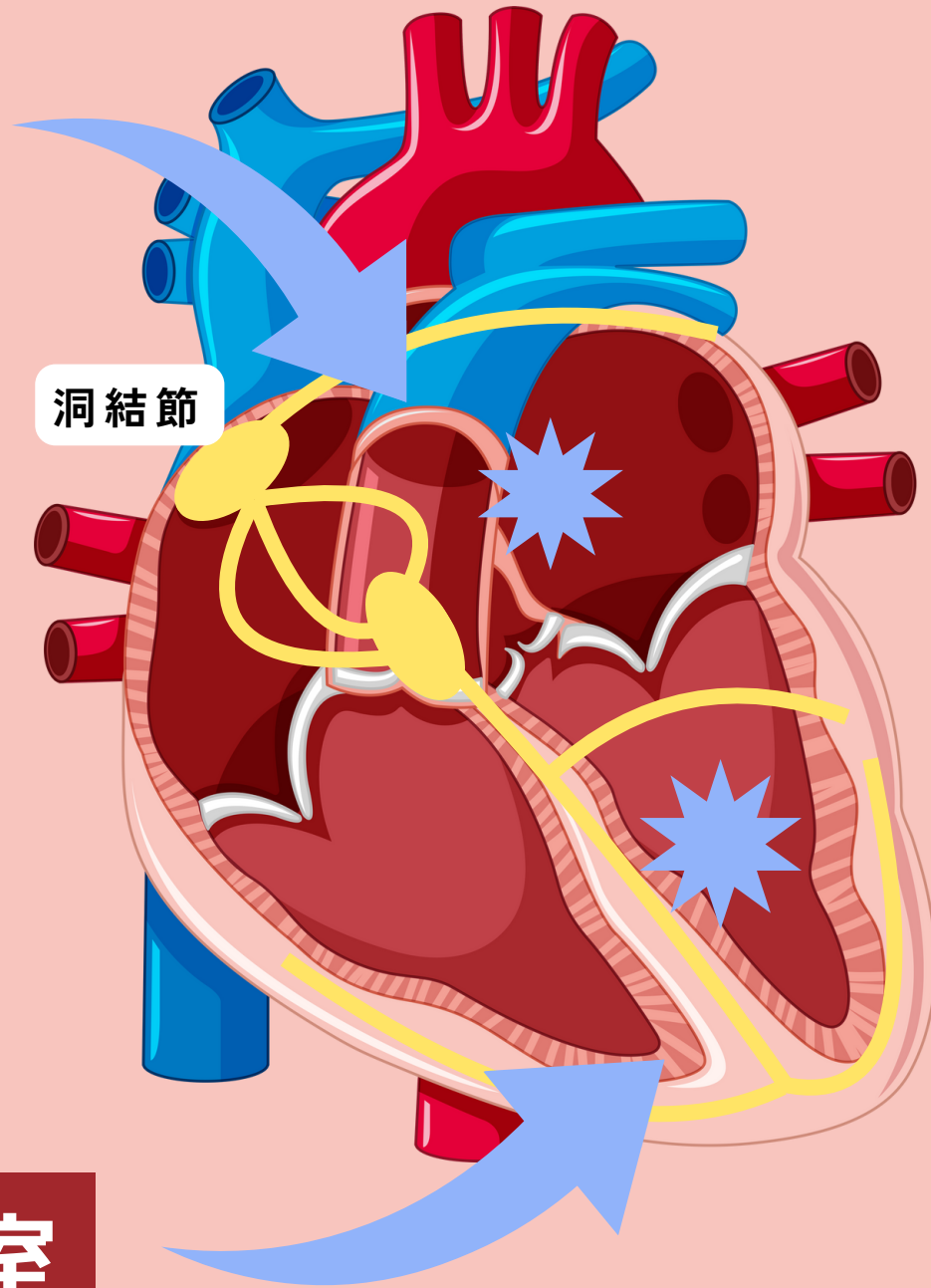

上室性期外収縮
心室性期外収縮

二段脈、三段脈

二連発、三連発
short run

上室性期外収縮

二連発



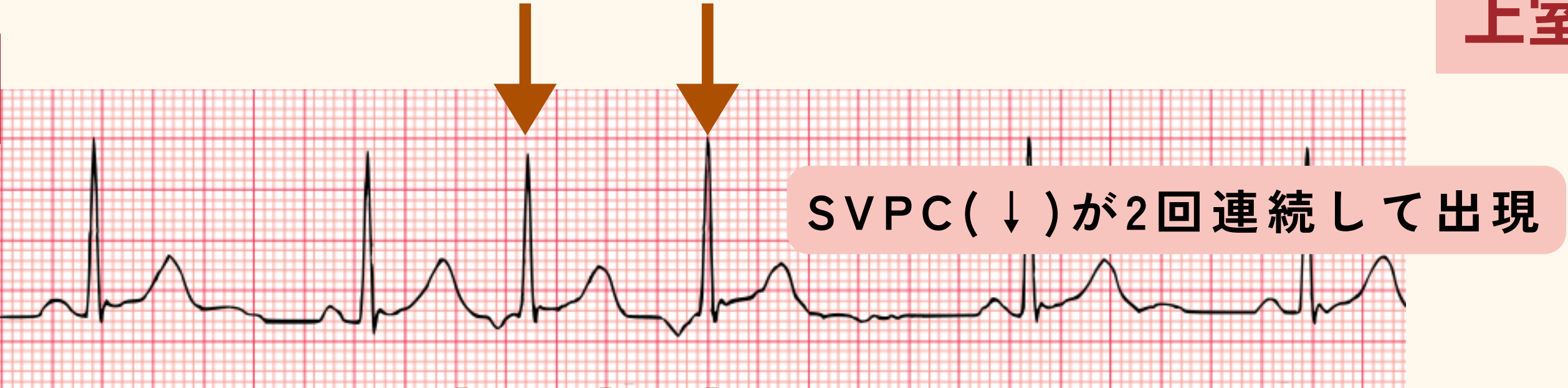

三連発

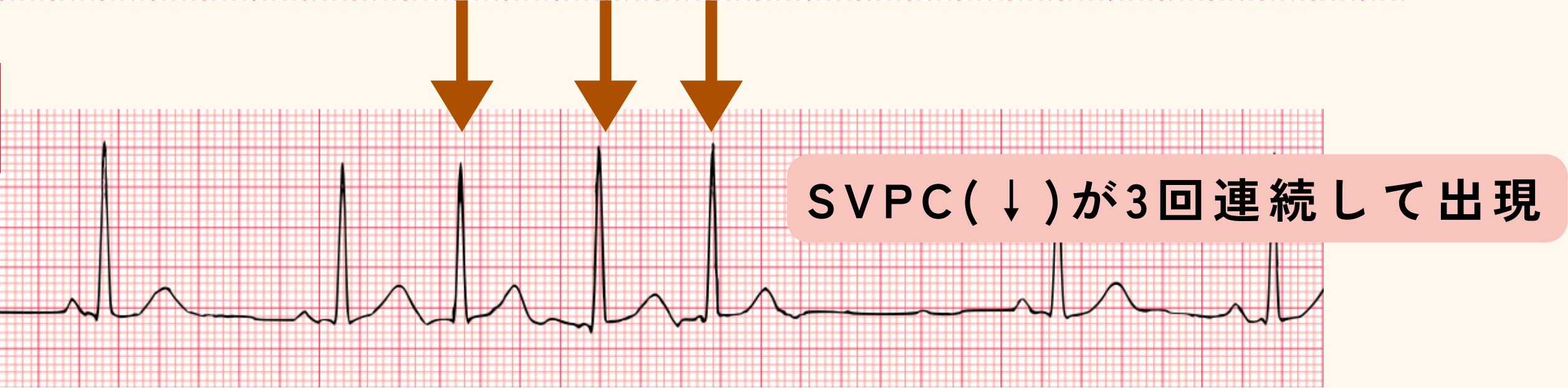

short run



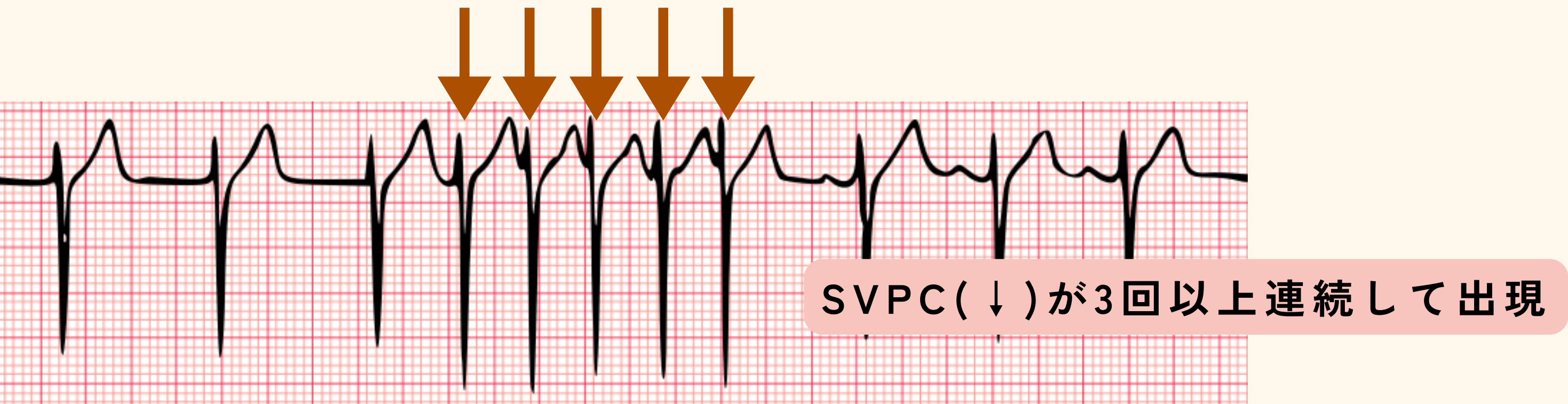

二連発

心室性期外収縮



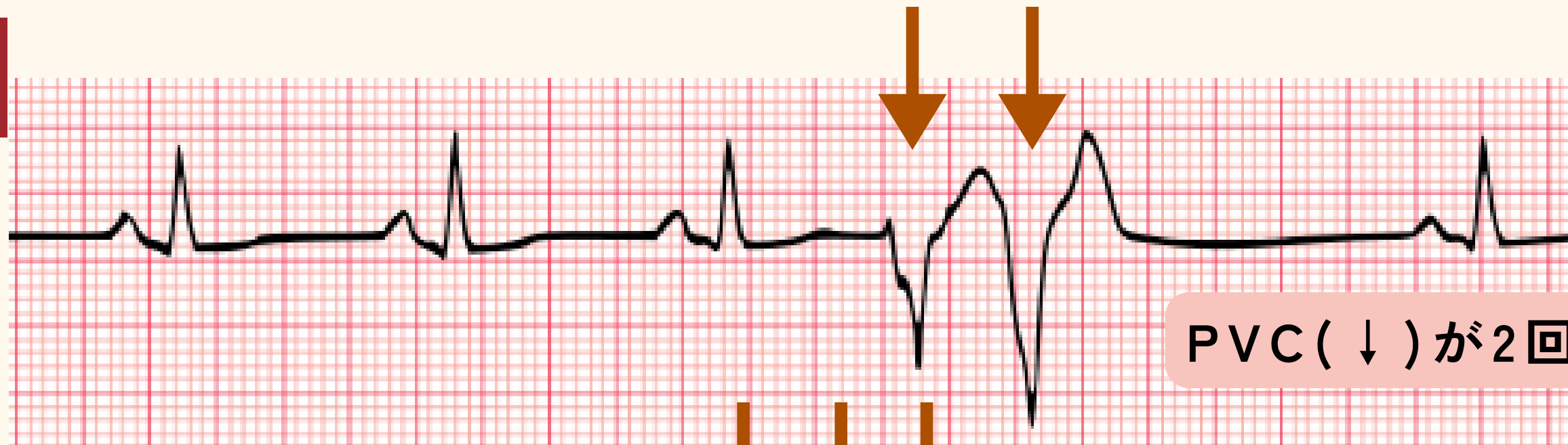

三連発



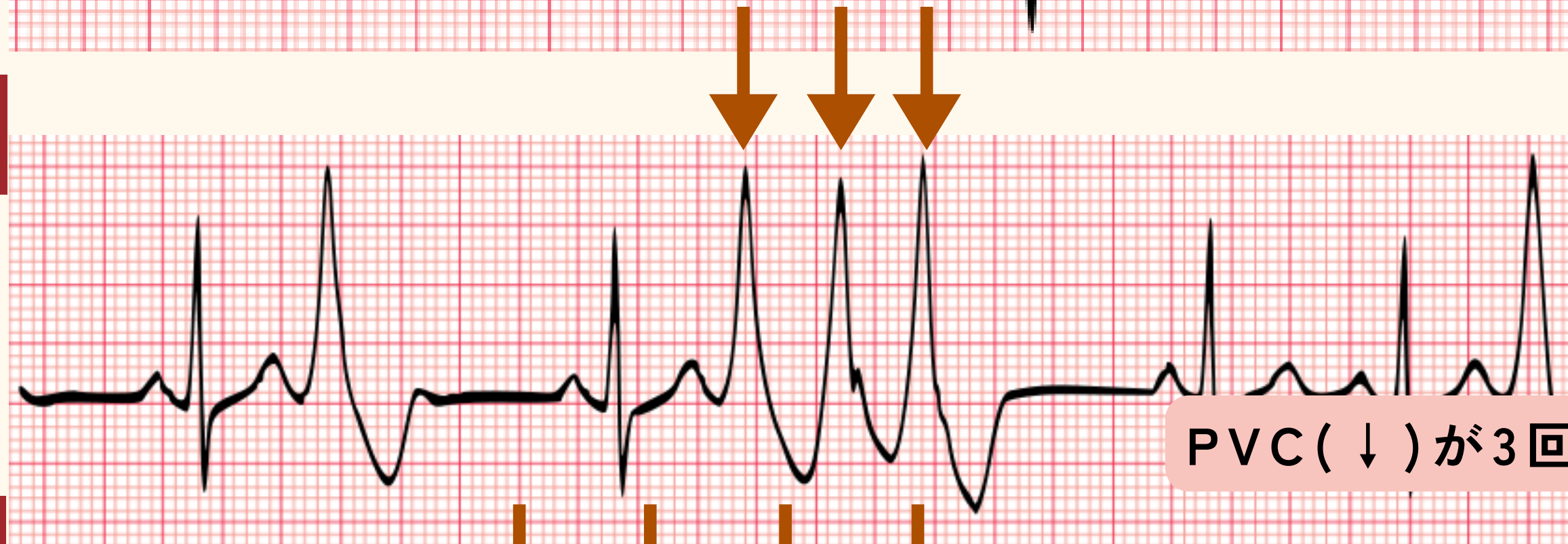

short run



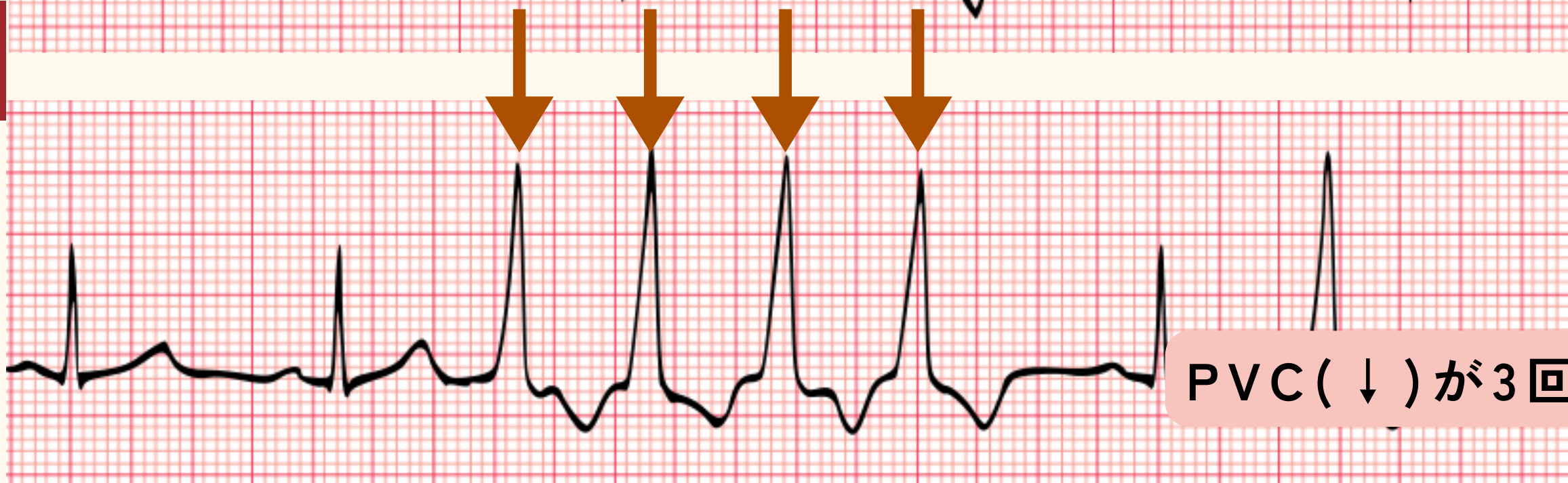

上室性期外収縮

通常の収縮1心拍ごとにSVPC(↓)が続くリズムを繰り返す

二段脈



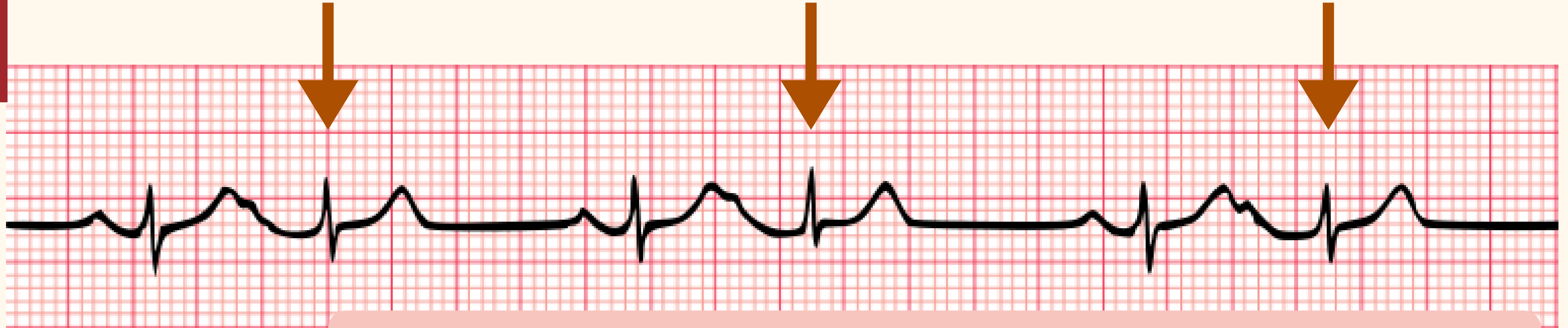

通常の収縮2心拍ごとにSVPC(↓)が続くリズムを繰り返す

三段脈



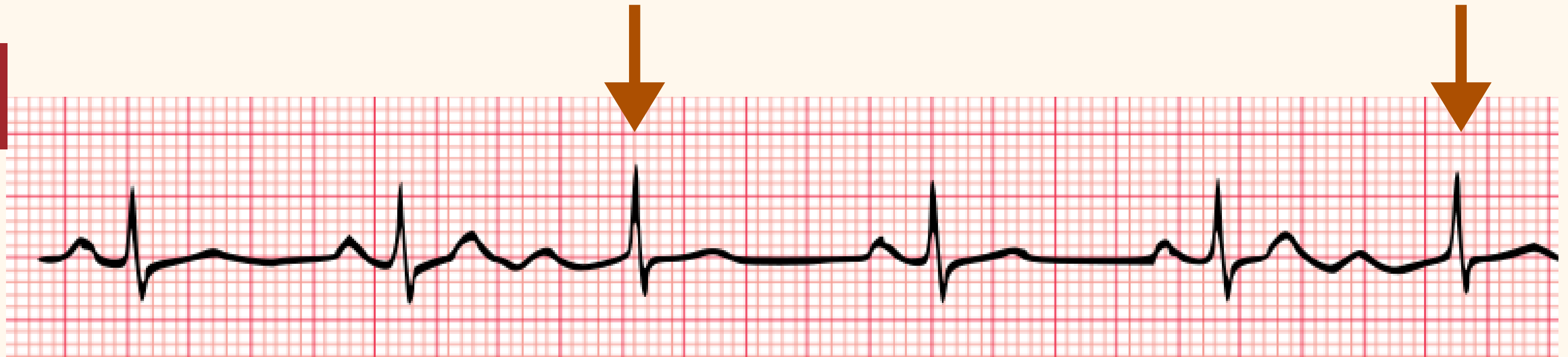

心室性期外収縮

通常の収縮1心拍ごとにPVC(↓)が続くリズムを繰り返す

二段脈



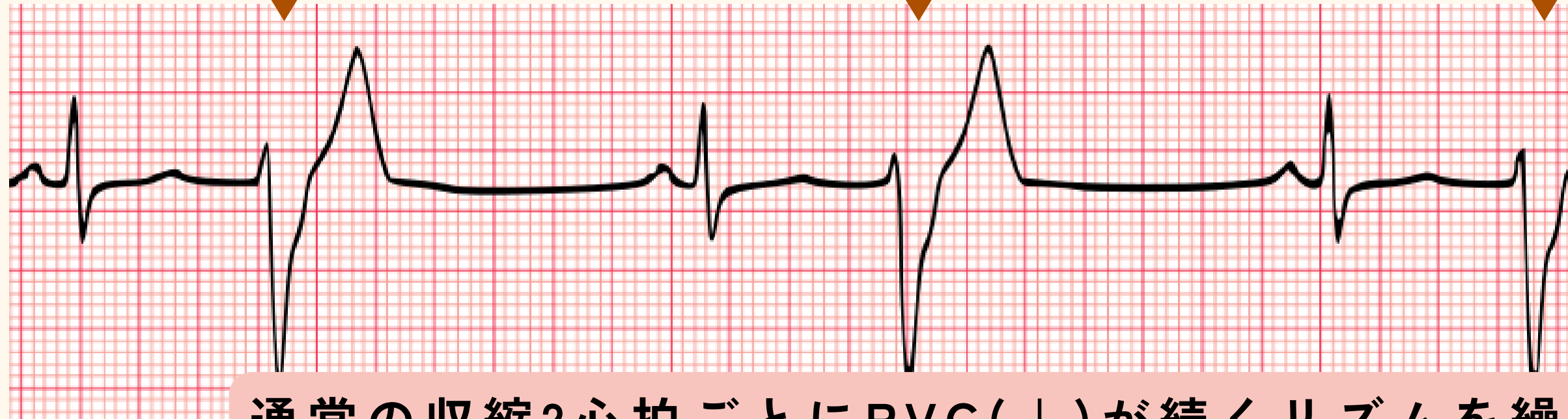

通常の収縮2心拍ごとにPVC(↓)が続くリズムを繰り返す

三段脈



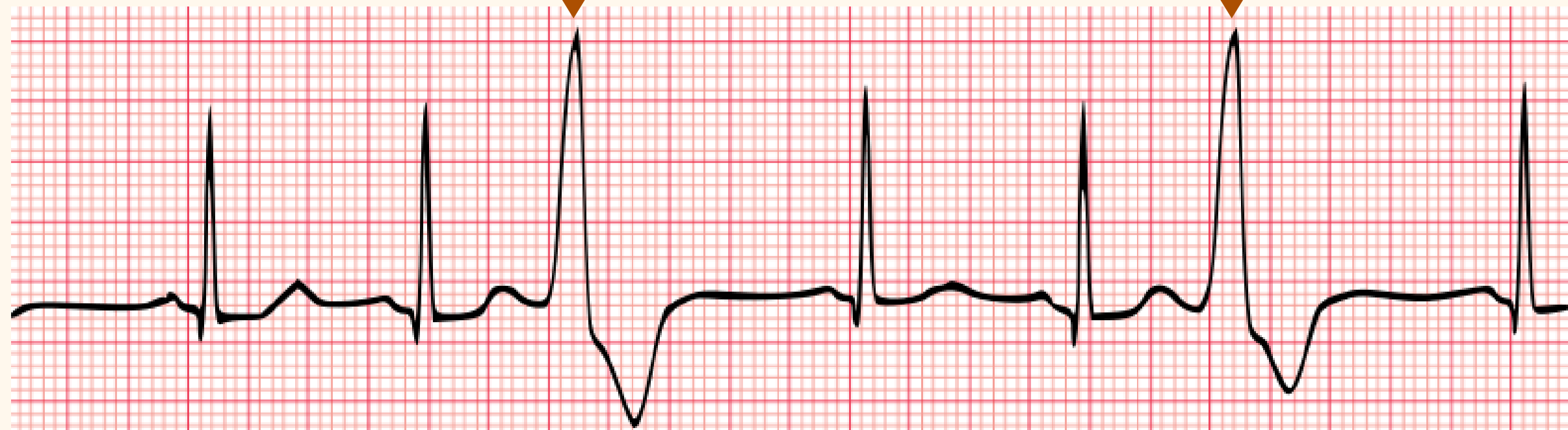

第1問

答え 心室性期外収縮 二段脈



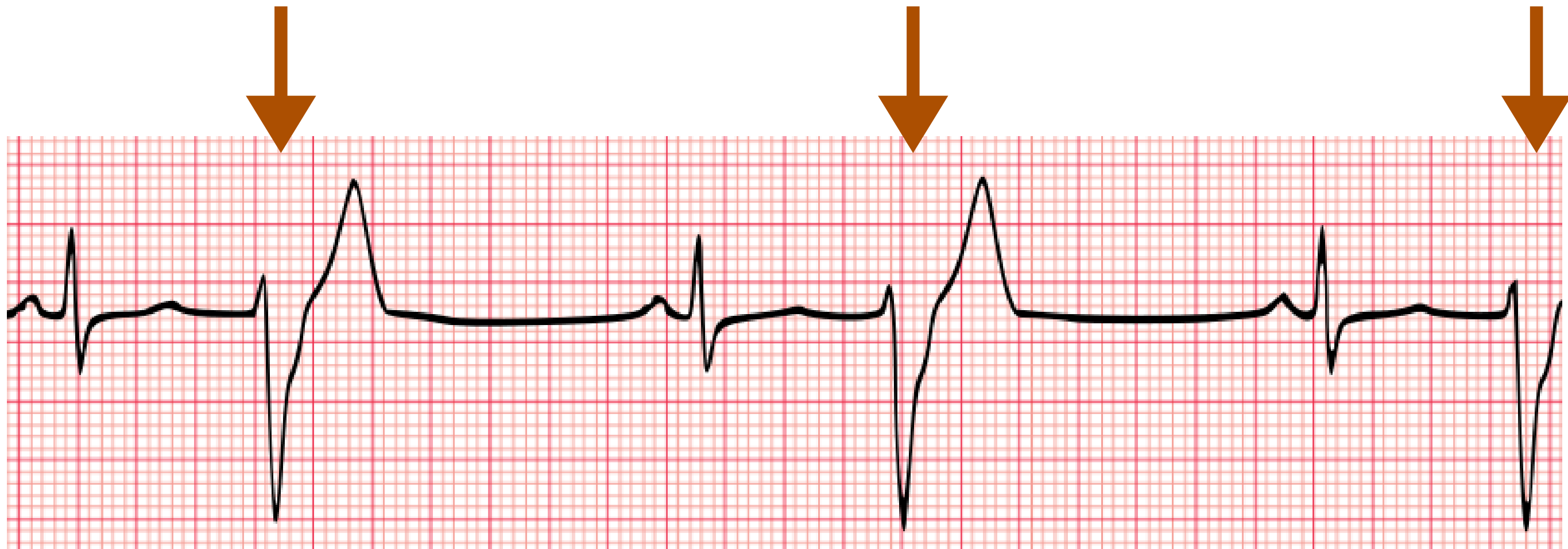

第2問

答え 上室性期外収縮 三段脈



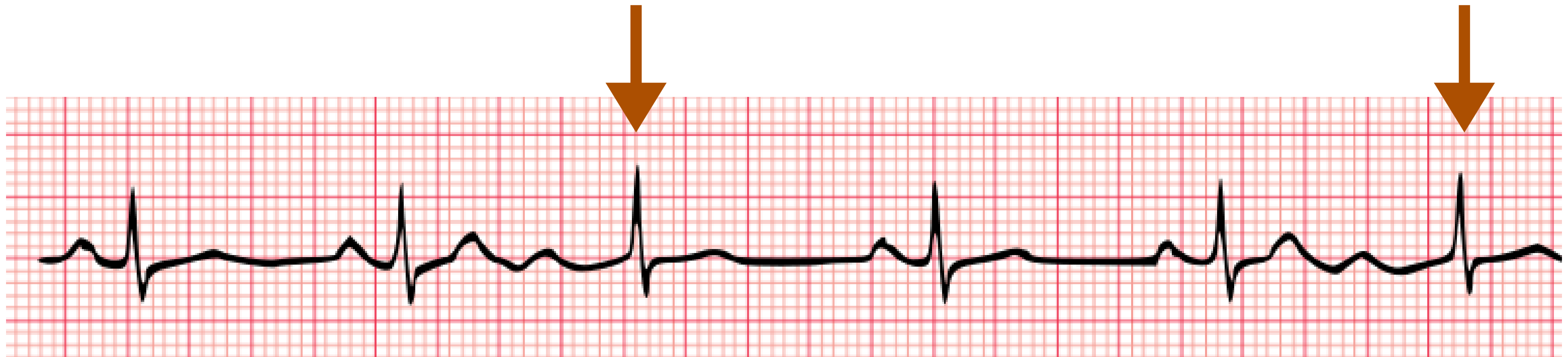

第3問

答え 心室性期外収縮 三連発



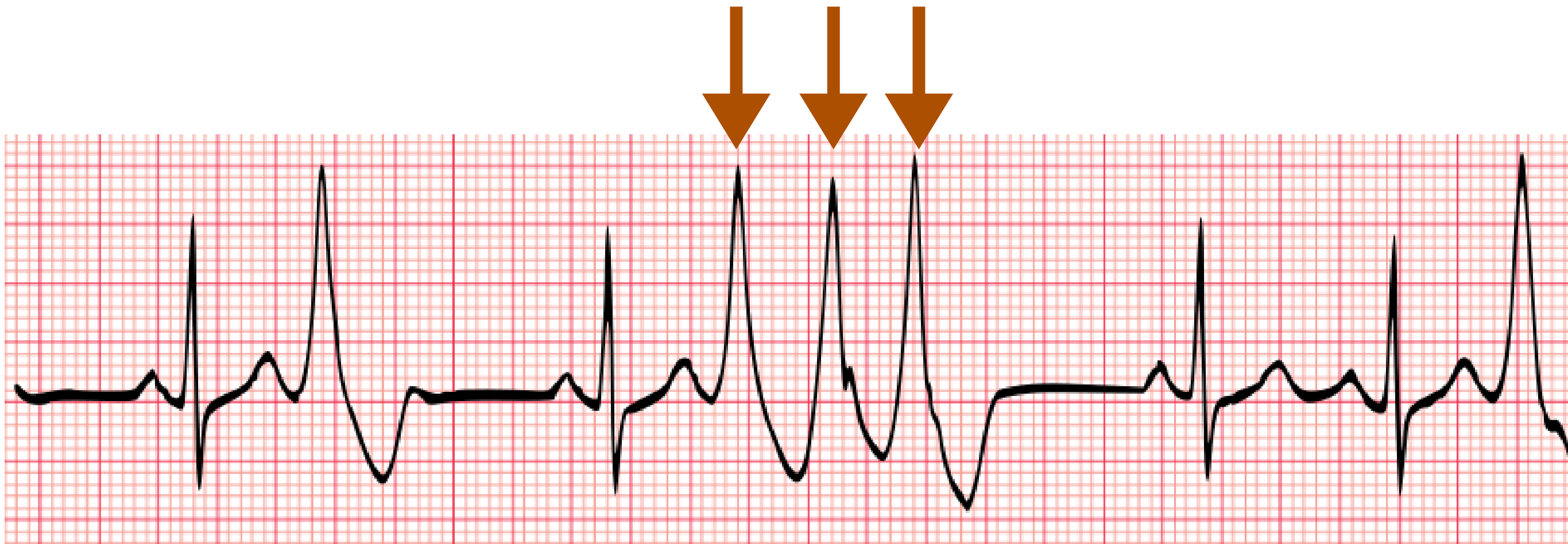

第4問

答え 上室性期外収縮 short run



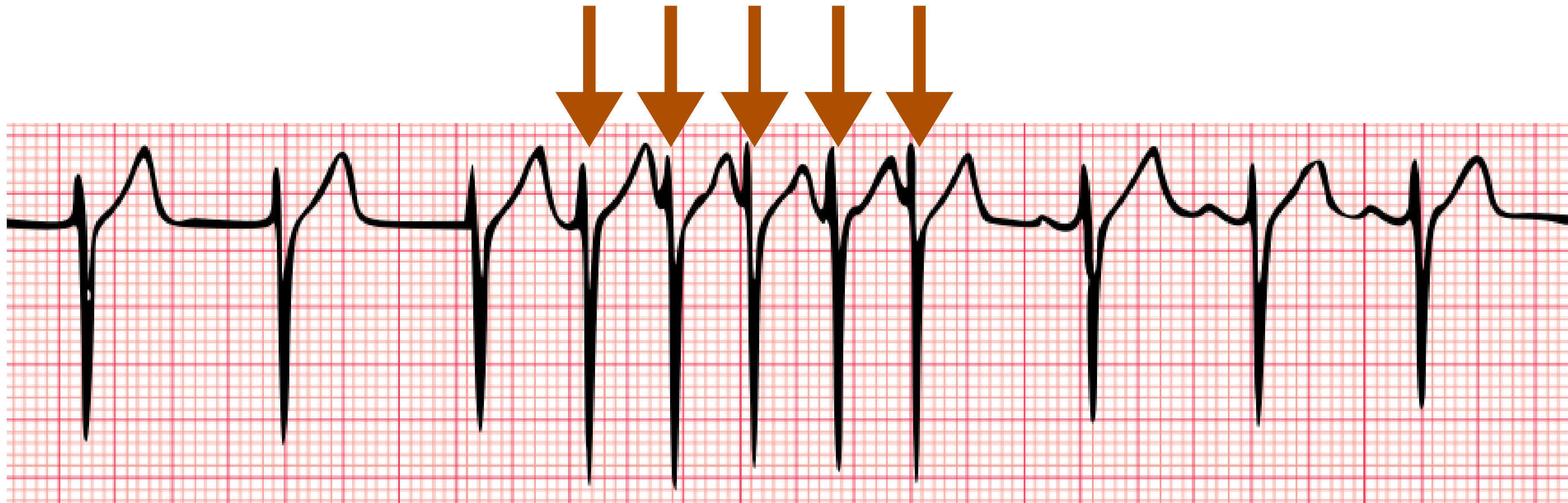

第5問

答え 上室性期外収縮 二段脈



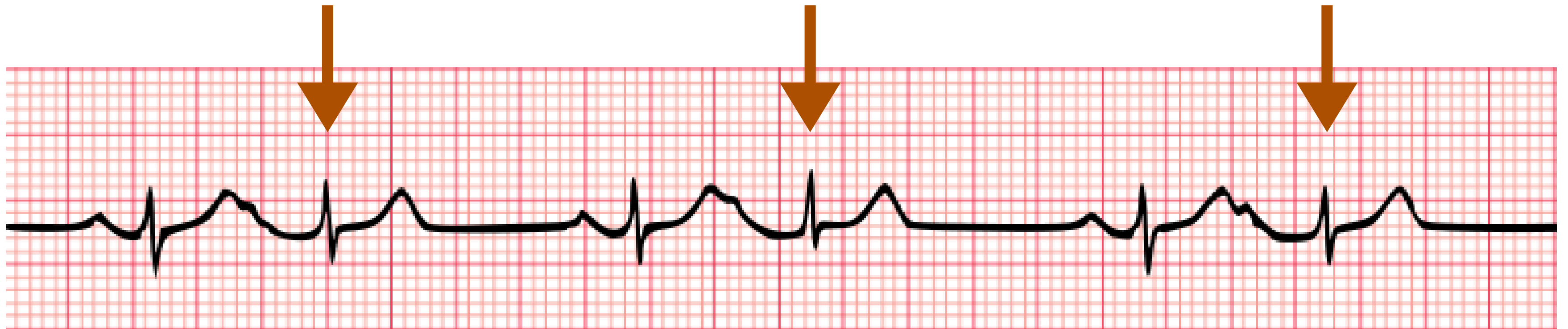

第6問

答え 心室性期外収縮 short run



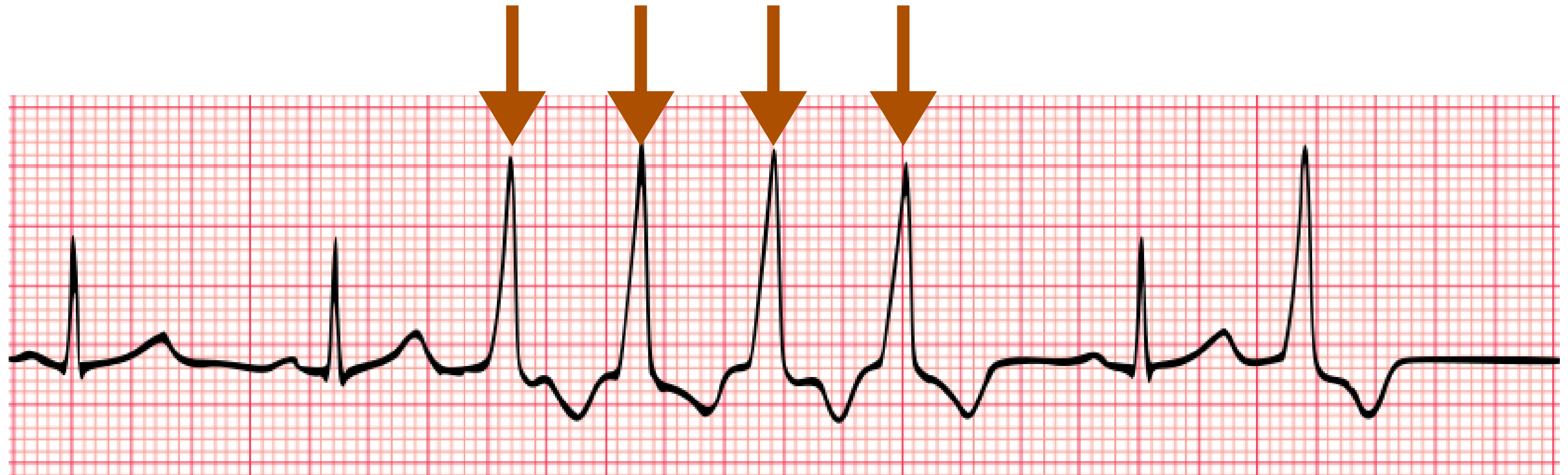

第7問

答え 心室性期外収縮 二段脈



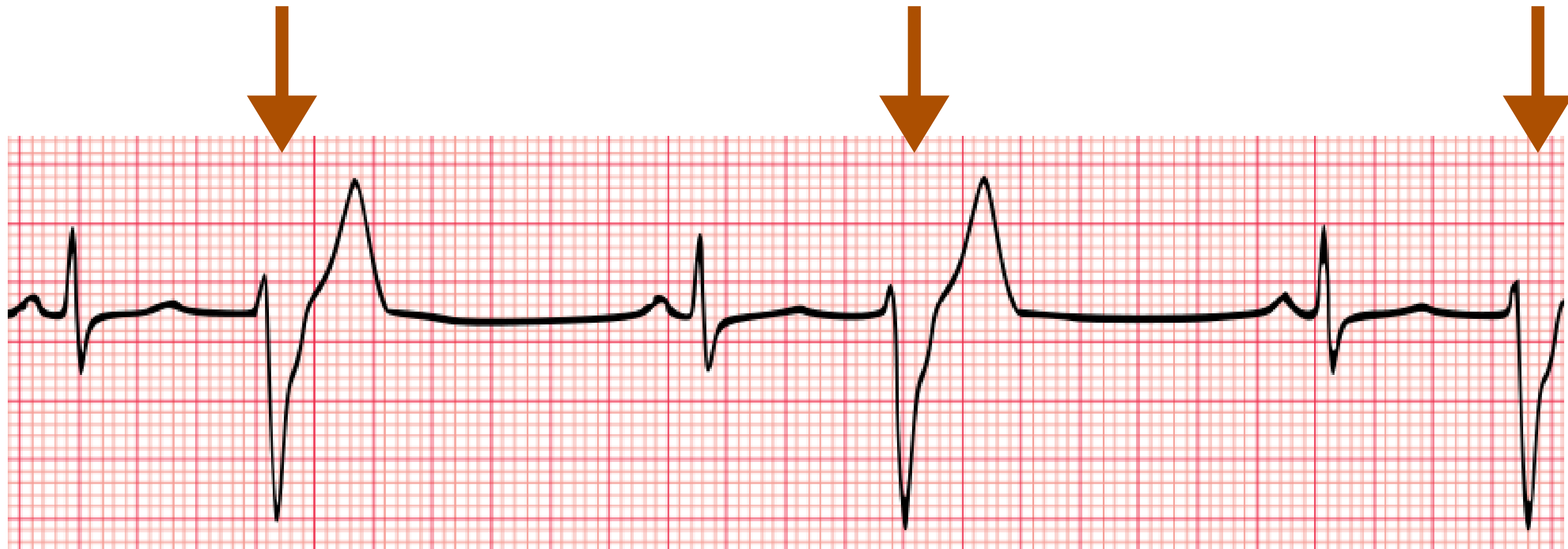

第8問

答え 上室性期外収縮 二連発



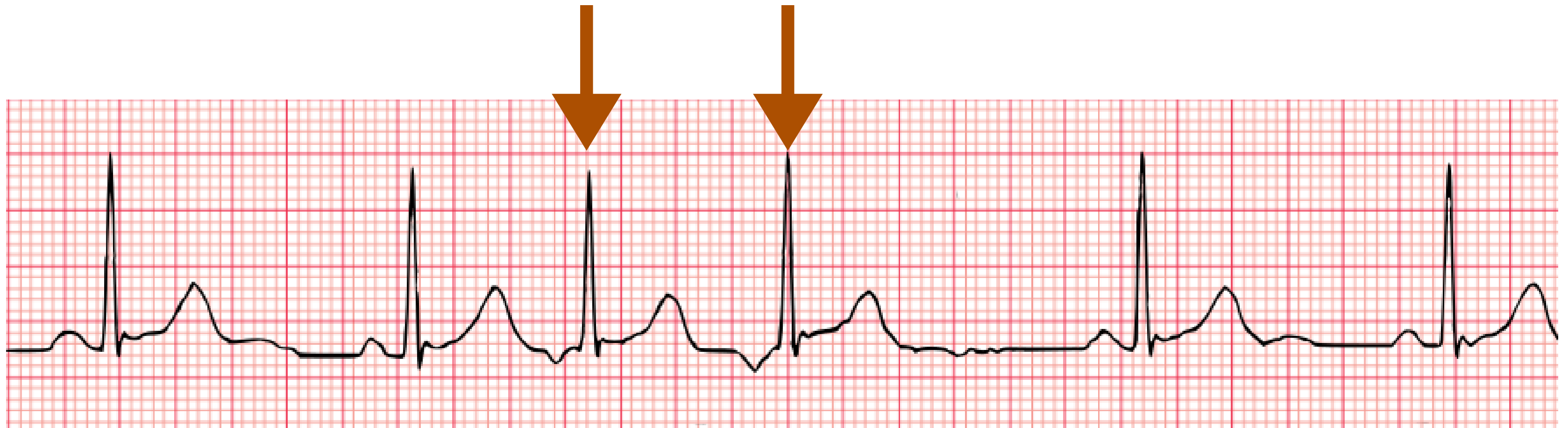

第9問

答え 心室性期外収縮 二連発



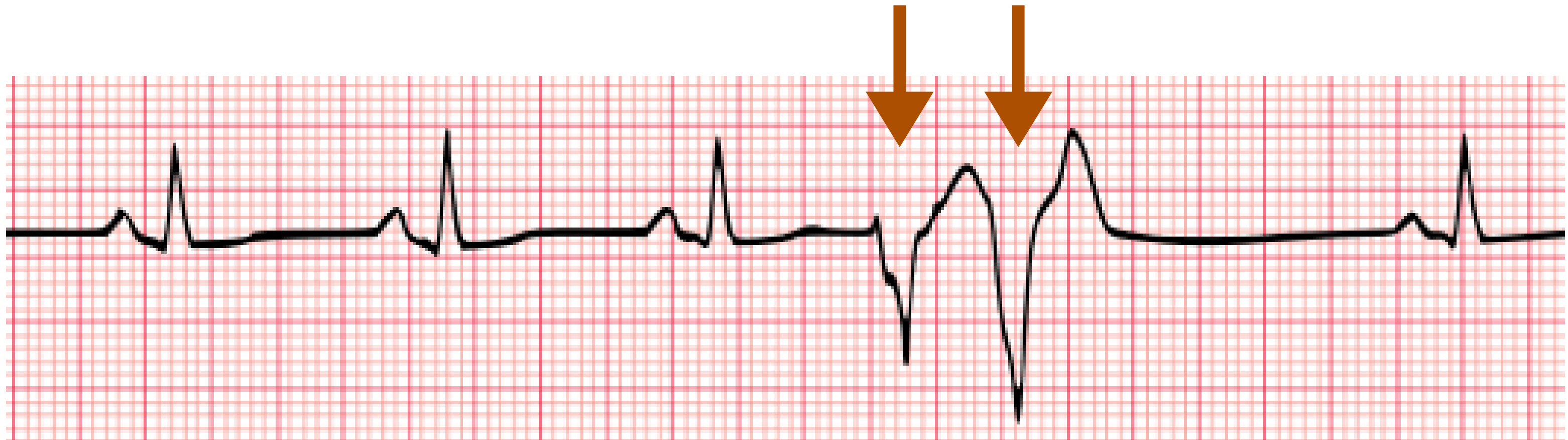

第10問

答え 上室性期外収縮 三連発



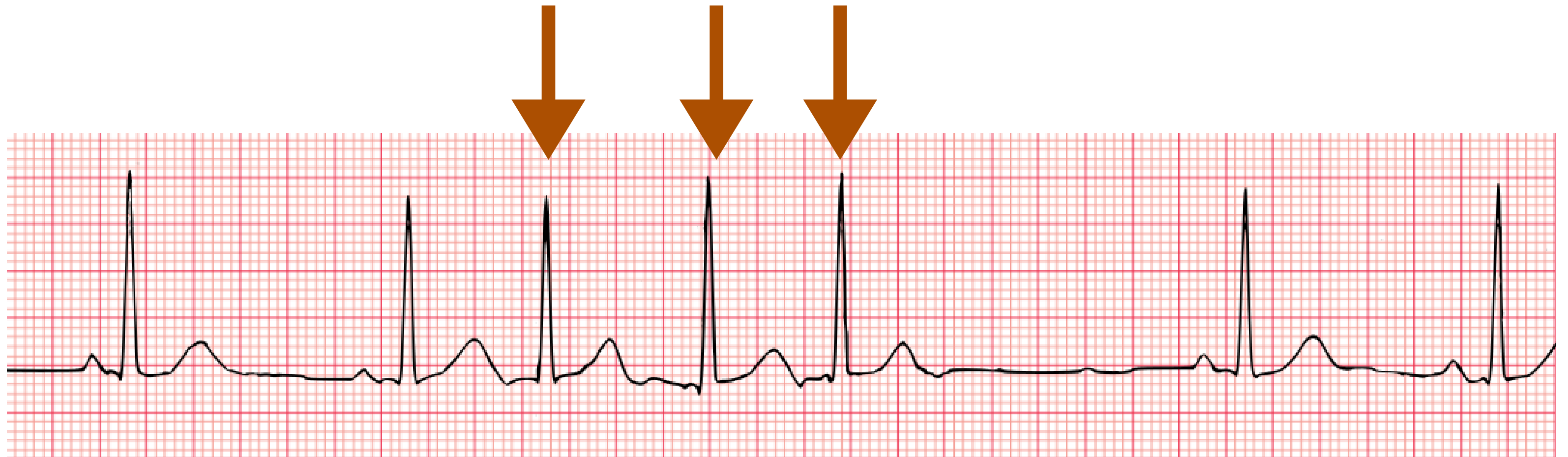

期外収縮分類のまとめ

ココだけ抑えておけば判読できます！！

通常の収縮1心拍ごとに期外収縮が続くリズムを繰り返す



二段脈

通常の収縮2心拍ごとに期外収縮が続くリズムを繰り返す



三段脈

期外収縮が2回連続して出現



2連発

期外収縮が3回以上連続して出現



short run